

# NRO 3 SORBACT® TAPAUSSELOSTE

Tapausselosteen tekijä: Auktorisoitu haavahoitaja Anne Ojala, JYTE Jyväskylän terveystieteiden keskuslaboratorio

**HAAVATYYPPI**  
PUREMAHAAVA

**TUOTE**  
Sorbact® Nauha  
Sorbact® Gel

**HOITOJAKSO**  
6/2015

## HAAVAN JA POTILAAN TAUSTA

Kotona asuva rouva, joka on saanut koiran puremahaavat vasempaan käteen. Jo aiemmin keväällä koira on purrut ranteeseen, jonka seurauksena haava-alueelle tehty ihonsiirre. Rouvan tullessa päivystykseen purema-alueella on syvät vammat.

## HOITOMENETELMÄN KUVAUS

Paikallishoitona päivystyksessä on aloitettu Sorbact® Nauha, joka on tarttunut haavapohjaan kiinni.

Pieniin, syviin haavoihin vaihdetaan hoidoksi Sorbact® Gel sidos. Hoidon tavoitteena on syvien haavojen puhdistuminen sekä kivuton ja hellävarainen hoito. Potilaalla i.v antibioottihoito.

23.6.2015



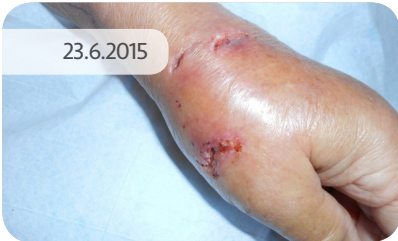

23.6.2015



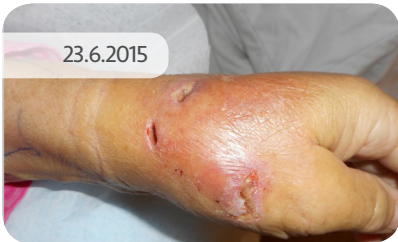

24.6.2015

