

Katteinen painehaava

56 -vuotias mies jolla painehaava lonkan alueella. Haavalla nahkamainen, keltainen katekerros. Paikallishoitotuotteeksi valittiin Sorbact® gel sidos, joka pehmensi kuolleen katepinnan nopeasti ja kate oli sen jälkeen helppo poistaa mekaanisesti.

Sorbact® gel sidos vaihdettiin joka 2. päivä ja toiseksi sidokseksi laitettiin Sorbact® kirurginen sidos. Sorbact® kirurginen sidos valittiin toiseksi sidokseksi siksi, että haavaympäristössä oli voimakas inflammaatio.

Haava puhdistui muutamassa päivässä ja parani kokonaan n 12 päivässä.



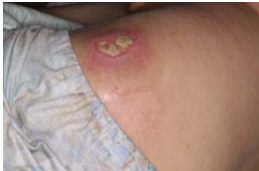

Kuva 1

Lähtötilanne 2.11.2009
Lonkan alueen katteinen painehaava. Hoidettu Sorbact® gel sidoksella 1 pv. Haava huomattavasti puhdistunut.



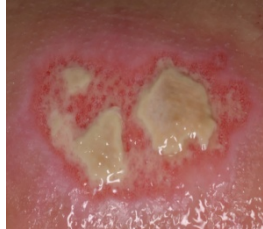

Kuva 2

Sama haava läheltä kuvattuna.



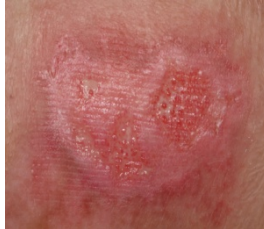

Kuva 3

Haava lähes parantunut 8.11.2009.
Haavalle enää suojaava sidos.

Sh Anne Tunkkari
Kokkolan kaupunki, kotihoito