



# Sorbact®

Green Wound Healing

## IFEKTOITUNUT HAAVA

Kyseessä vuonna -37 syntynyt mies potilas. Perussairautena Hodkinin lymfooma sekä Kaposin sarkooma, joka aiheuttanut sääreen haavauman.

Vasemmassa alaraajassa erittävä haava-alue, haavaeritteessä kasvoi e-coli ja stafyloccus aureus. Haavaeritys oli runsasta, sidokset olivat usein märät ja haavalla oli myös hajua. Haavasidoksena käytimme Sorbact® haavatyynyä 10 x20 cm, joita meni haavalle kerrallaan 3 kpl. Alkuun haavahoidot tehtiin 2 x päivässä. Myöhemmässä vaiheessa hoidot 1 x päivässä. Sidokset imivät hyvin sekä poistivat hajua tehokkaasti. Jatkohoidoksi potilaalle tuli sädehoito ja fenestraatio toimenpide.



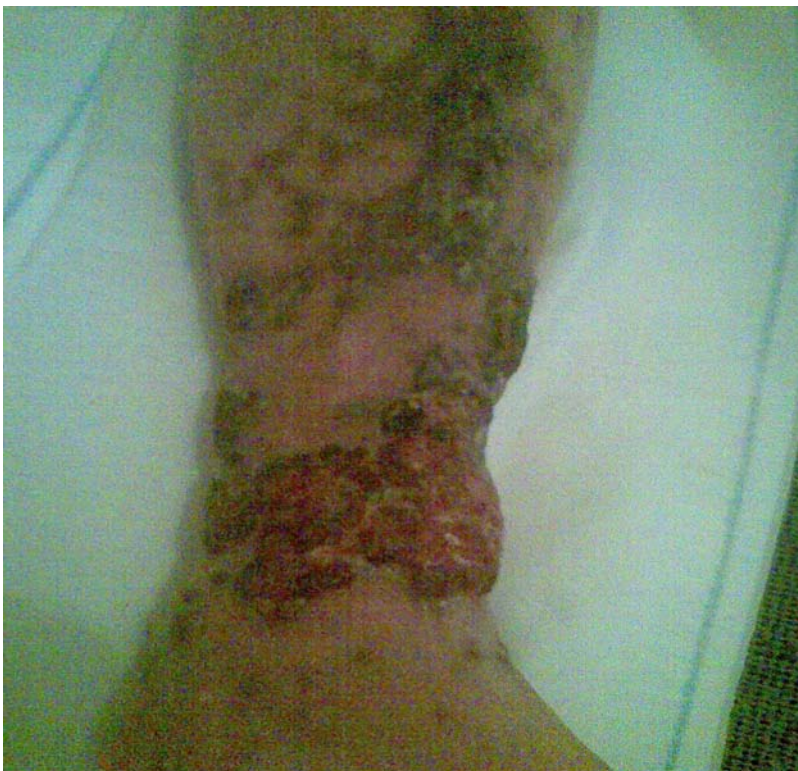

Sh  
Päivi von Dickoff  
Tampere